



Aliado Estratégico

The background of the slide is a photograph of a medical professional in a dark blue scrub top standing next to a patient lying on a table inside an MRI scanner. The patient is covered with a blue sheet. The scanner's gantry is open, and the patient is positioned inside. The room has a circular opening in the ceiling that looks out onto a bright, green outdoor scene. The overall lighting is bright and clinical.

Portafolio de Servicios

Rayos X



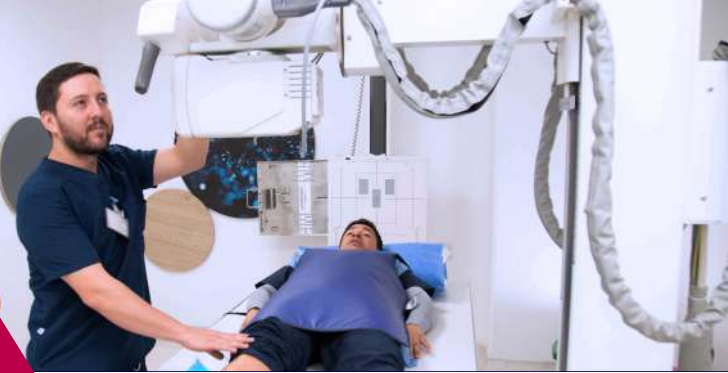

Rayos X de extremidades y pelvis

- Carpograma
- Dedos de mano, mano,
- Clavícula
- Antebrazo
- Codo
- Muñeca
- Pie
- Calcáneo
- Tobillo
- Antepié, pie
- Omoplato
- Húmero
- Hombro
- Fémur
- Pierna
- Anteversión tibial
- Miembro inferior
- Rodilla
- Test de Farill (osteometría o medición de miembros inferiores), estudio de pie plano (pies con apoyo)
- Test de anteversión femoral
- Pelvis, cadera, articulaciones sacro ilíacas y coxo femorales Tangencial de rótula
- Panorámica en miembros inferiores (goniometría u ortograma)
- Estudio de huesos largos AP

Rayos X de cara, craneo y cuello

- Silla turca
- Cara
- Malar
- Arco cigomático
- Huesos nasales
- Maxilar superior
- Orbitas
- Agujeros ópticos
- Senos paranasales
- Maxilar inferior
- Articulación temporomandibular
- Cráneo simple
- Base de cráneo
- Panorámica de maxilares
- Mastoides comparativas
- Penascos
- Conductos auditivos internos
- Proyecciones adicionales
- Tejidos blandos de cuello
- Cavum faríngeo

Rayos X



Rayos X de columna vertebral

- Columna cervical
- Columna dorsal o torácica
- Columna lumbosacra
- Sacrococix
- Test de escoliosis
- Panorámica columna vertebral

Rayos X de abdomen

- Abdomen simple
- Abdomen simple con proyecciones adicionales, serie de abdomen agudo
- Serie Osea Metastásica
- Serie Osea Metabolica
- Serie Osea Mieloma multiple

Rayos X de tórax

- Reja costal
- Tórax (PA o P A y lateral), reja costal
- Esternón
- Articulaciones esterno claviculares
- Serie cardiovascular (corazón y grandes vasos, silueta cardíaca)